

# CASO CLÍNICO

## TRATAMIENTO KINESIOLÓGICO-HOMEOPÁTICO

Dr. Eusebio Villar Velasco



Mujer de 28 años que acude a consulta por:

- Dolor, desde hace 10 años, de espalda irradiado a zona inguinal derecha.
- Nerviosismo y dolor de estómago frecuente.
- Catarros esfera ORL frecuentes.
- Previamente ha recibido tratamiento de traumatología, homeopatía y fisioterapia, con resultado de mejoría temporal.

### ESTUDIO CLÍNICO

#### ANTECEDENTES PERSONALES:

- Disminución de agudeza visual progresiva.

#### OTROS DATOS PERSONALES:

- Accidente coche a los 9 años, corte profundo en ceja derecha.
- Relación tensa con sus padres (herencias).
- Recuerdo intenso de la muerte de su abuela.

### SÍNTOMAS PRESENTES

- Frecuentes catarros esfera ORL.
- Dolor frecuente en zona lumbar y en el hombro derecho.
- Digestiones difíciles.
- Pies y manos frías continuamente.
- Disminución visual persistente.

### OTRAS INFORMACIONES GENERALES

- Prefiere lugares secos y la montaña.
- Se siente peor por la mañana (Nux Vomica).
- Intervenida de queloide en rodilla derecha.
- Extirpación de quiste en ceja derecha.

### ALIMENTACIÓN

- No toma lácteos.
- Frecuentemente come carne.
- Toma verduras y legumbres de forma continua.
- Le gusta mucho el café.

### ESTUDIO POSTURAL-KINESIOLÓGICO

- Puntos dolorosos en músculos temporales que desaparecen al morder algodones (Test de Messerman +).
- Test respiratorio débil en el lado derecho en inspiración y espiración.
- Test holístico + en S,B,C,D.
- El cruce (cross) respiratorio cambia con el mudra "S" (causa primaria).

### TRATAMIENTO Y CONCLUSIONES

- Fabricamos su ortótico centrando su línea media adecuando su DV y negativizando los test oclusales.
- Prescribimos tratamiento homeopático de: Nux vomica, Lycopodium y Sulfur.
- Visitas periódicas cada mes durante 6 meses.
- Desapareció su dolor de espalda y mejoró de su sintomatología catarral.
- Tuvo 2 hijos y viene a revisiones periódicas.

### FOTOS DE: PANORÁMICA, MODELOS Y POSICIÓN HABITUAL



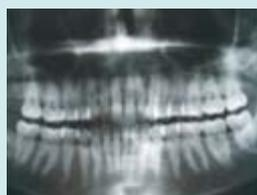

Foto 1. Panorámica.



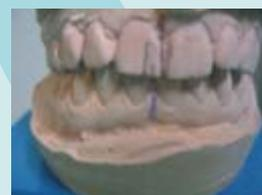

Foto 2. Modelos en oclusión.



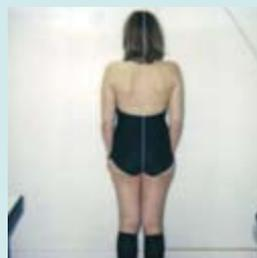

Foto 3. Posición habitual.

Foto 4. Posición habitual.

### FOTOS POSICIÓN NATURAL Y MESSERMAN



Foto 5. Posición natural.



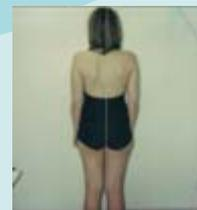

Foto 6. Posición natural.



Foto 7. Messerman.



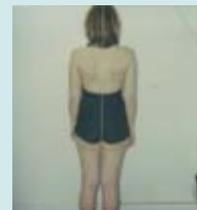

Foto 8. Messerman.

Posición corregida

### FOTOS DE BOCA CON EL ORTÓTICO



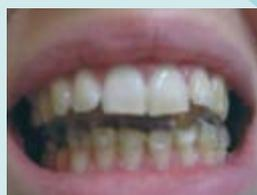

Foto 9. Ortótico en oclusión.



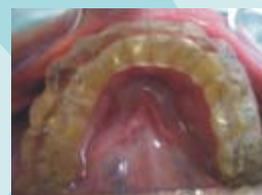

Foto 10. Ortótico y contactos.

SEMO

SOCIEDAD ESPAÑOLA DE KINESIOLOGÍA MÉDICA ODONTOLÓGICA

VIII Encuentro  
KINESIOLOGÍA Y POSTUROLOGÍA

7, 8 y 9 de noviembre de 2008  
Tenerife - Islas Canarias